



# Anastomose incomum entre ramos do nervo ulnar (variante anastomótica de Kaplan) – Relato de caso

## *Unusual Anastomosis Between Branches of the Ulnar Nerve (Kaplan Type Anastomotic Variant) – Case Report*

Kennedy Martinez Oliveira<sup>1</sup> Gabriel das Chagas Benevenuto<sup>2</sup> Ana Clara Ferreira de Almeida<sup>2</sup>   
Daniel Gonçalves de Oliveira<sup>2</sup> Leonardo Braga Bueno<sup>2</sup> Maria Fernanda Carvalho Teixeira<sup>2</sup>

<sup>1</sup> Universidade Federal de Minas Gerais (UFMG), Departamento de Anatomia e Imagem (IMA), Faculdade de Medicina, Belo Horizonte, MG, Brasil

<sup>2</sup> Departamento de Ciências Básicas da Vida (DCBV), Faculdade de Medicina, Universidade Federal de Juiz de Fora (UFJF), Juiz de Fora, MG, Brasil

**Endereço para correspondência** Kennedy Martinez de Oliveira, MD, Departamento de Anatomia e Imagem, Universidade Federal de Minas Gerais – UFMG, Av. Professor Alfredo Balena, 190, CEP 30130-100, Belo Horizonte/MG, Brasil (e-mail: kennedy.martinez@gmail.com).

Rev Bras Ortop

### Resumo

#### Palavras-chave

- ▶ anatomia
- ▶ mão/cirurgia
- ▶ cadáver
- ▶ nervo ulnar

A anastomose de Kaplan é uma rara comunicação originalmente descrita entre os ramos superficial e dorsal do nervo ulnar, distal ao túnel ulnar e em estreita relação com o osso pisiforme. O que revela, pela sua particular localização, uma formação de alta expressividade clínico-cirúrgica. Neste trabalho, uma comunicação do tipo Kaplan, porém, ainda não relatada, é descrita a partir de um membro superior esquerdo com uma inusual conformação em alça, ou um *looping*, entre ramos do nervo ulnar, no osso pisiforme.

### Abstract

#### Keywords

- ▶ anatomy
- ▶ hand/surgery
- ▶ cadaver
- ▶ ulnar nerve

The Kaplan anastomosis is a rare communication originally described between the superficial and dorsal branches of the ulnar nerve, distal to the ulnar tunnel, and in strict relation with the pisiform bone. It reveals, by its particular location, a formation of high clinical-surgical expressiveness. In this paper, we describe a Kaplan-type communication from a left upper limb with an unusual loop conformation between branches of the ulnar nerve in the pisiform bone.

## Introdução

O nervo ulnar apresenta-se vulnerável devido ao seu extenso e complexo trajeto topográfico junto a formações como a

arcada de Struthers, o túnel ulnar, o retináculo cubital (ligamento de Osborne), a aponeurose do músculo flexor ulnar do carpo (fáscia de Osborne), o hiato da bainha fascial do músculo flexor superficial dos dedos (ligamento de Spinner) e do túnel ulnar distal (canal de Guyon), com possibilidades de ocorrências neuropáticas por compressão. Associadas a essas complexidades osteofibrosas e/ou musculofaciais, muitas delas atávicas, o nervo ulnar apresenta

*Este trabalho foi desenvolvido na Universidade Federal de Minas Gerais, MG, Brasil.*

#### recebido

04 de Janeiro de 2022

#### aceito

07 de Fevereiro de 2022

DOI <https://doi.org/10.1055/s-0042-1744295>.

ISSN 0102-3616.

© 2022. Sociedade Brasileira de Ortopedia e Traumatologia. All rights reserved.

This is an open access article published by Thieme under the terms of the Creative Commons Attribution-NonDerivative-NonCommercial-License, permitting copying and reproduction so long as the original work is given appropriate credit. Contents may not be used for commercial purposes, or adapted, remixed, transformed or built upon. (<https://creativecommons.org/licenses/by-nc-nd/4.0/>)

Thieme Revinter Publicações Ltda., Rua do Matoso 170, Rio de Janeiro, RJ, CEP 20270-135, Brazil



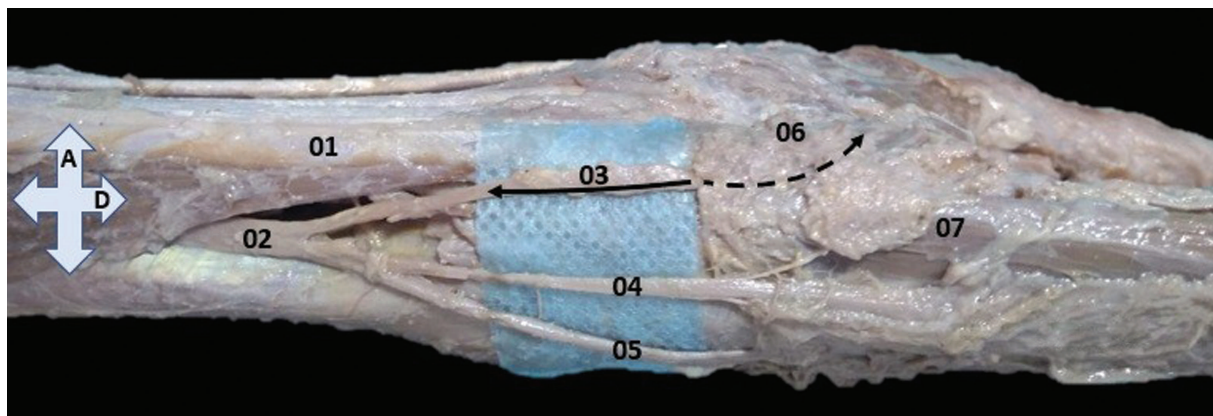

**Fig. 1** Vista medial do antebraço e mão. 01–tendão do músculo flexor ulnar do carpo; 02–ramo dorsal do nervo ulnar; 03–divisão medial do ramo dorsal do nervo ulnar, a seta preenchida indica o segmento dissecado e a seta interrompida indica o trajeto associado ao osso pisiforme e com sobreposição de tecido fibromuscular; 04–divisão intermediária do ramo dorsal do nervo ulnar; 05–divisão lateral do ramo dorsal do nervo ulnar; 06–osso pisiforme; 07–músculo abductor do dedo mínimo; A–anterior e D–distal.

anastomoses expressivas no campo clínico-cirúrgico e filogenético: de Martin-Gruber, de Marinacci, de Riche-Cannieu e de Berrettini.<sup>1</sup> Além destas, existem as anastomoses variáveis ou conexões entre ramos do nervo ulnar, como a rara anastomose entre o ramo dorsal e o ramo digital próprio (medial) do dedo V descrita por Kaplan em 1963.<sup>2,3</sup> Sendo assim, relatamos uma anastomose incomum do tipo Kaplan em que uma das divisões do ramo dorsal do nervo ulnar se anastomosa completamente (sem emissão de ramos cutâneos), em posição média, entre o nervo ulnar e seus ramos superficial e profundo, e em uma alça estreita no osso pisiforme.

## Relato de Caso

Este estudo é o resultado da dissecação neurovascular do membro superior esquerdo de um cadáver do sexo masculino, de idade desconhecida, e preservado em solução de formaldeído a 10%. Os resultados morfométricos, apesar das contrações fibroelásticas comuns aos tecidos preservados, foram obtidos com paquímetro digital (Western, São Paulo, SP, Brasil), resolução 0,1 mm, régua milimetrada Rhosse de aço inoxidável (Rhosse Instrumentos e Equipamentos Cirúrgicos, Ribeirão Preto, SP, Brasil) e compasso Jon (Jon Odontologia Ltda. São Paulo, SP, Brasil) de ponta seca de aço inoxidável da marca . Por se tratar de uma análise descritiva em cadáver já sob supervisão do laboratório, este trabalho dispensa a aprovação do Comitê de Ética, conforme Lei 8.501/92 e Resolução 196/96 do Conselho Nacional de Saúde, seguida do Provimento/CG n° 16, de 26 de setembro de 1997.

O nervo ulnar foi completamente dissecado em seus segmentos antebraquial e de mão. A dissecação revelou, a partir do ramo dorsal do nervo ulnar, e imediatamente posterior à conexão musculotendínea distal do músculo flexor ulnar do carpo, a emissão dos três ramos – medial, intermediário e lateral. O ramo medial seguiu para a face palmar paralelamente ao tendão do músculo flexor ulnar do carpo, causando um sulco muito proeminente nas faces anterior e medial do osso pisiforme, superficial à origem do músculo abductor do dedo mínimo. O ramo medial anas-

tomosou-se completamente, em alça, ao nível do osso pisiforme, no ponto médio entre os ramos superficial e profundo do nervo ulnar (►Figs. 1 e 2), sem inervação muscular e/ou cutânea desse ramo ao longo de seu trajeto. A emissão dos três ramos ocorreu a 4,75 cm do ápice do processo estilóide da ulna. Os ramos intermediário e lateral seguiram em obliquidade ao subcutâneo do dorso da mão e dedos IV e V, formando os ramos digitais dorsais. O sulco do osso pisiforme apresentou, em seu ponto mais acidentado, na face



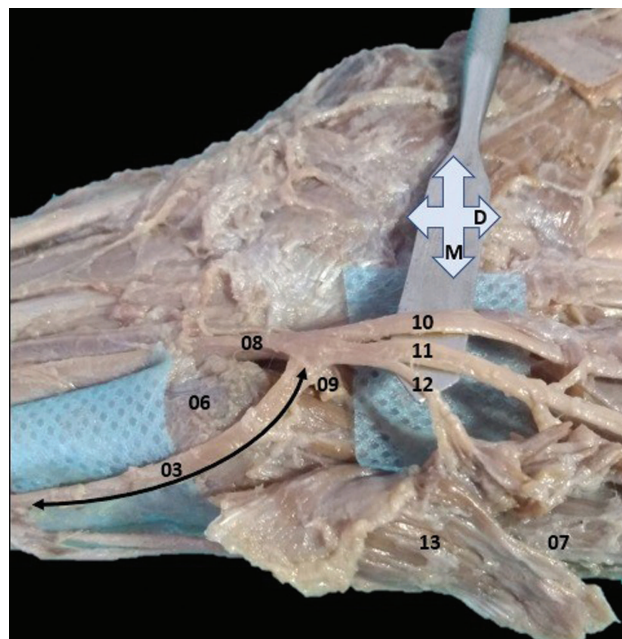

**Fig. 2** Vista volar com leve deslocamento das estruturas nervosas a partir da espátula metálica. 03–divisão medial do ramo dorsal do nervo ulnar completamente dissecado (seta dupla preenchida) e em anastomose no ponto médio entre o nervo ulnar (08), o ramo profundo do nervo ulnar (09) e o ramo superficial do nervo ulnar (a variante anastomose de Kaplan); 06–osso pisiforme; 07–músculo abductor do dedo mínimo; 10–nervo digital palmar comum; 11–nervo digital palmar próprio; 12–ramo motor para o músculo palmar curto; e 13–face profunda do músculo palmar curto, parcialmente retraído de sua origem ou inserção distal; M–medial e D–distal.



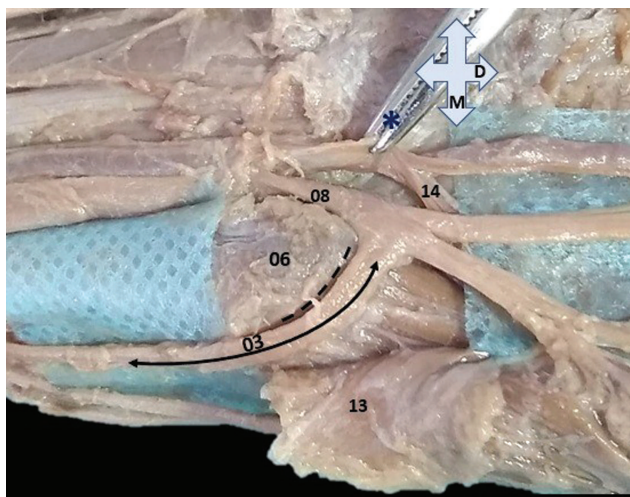

**Fig. 3** Sulco no osso pisiforme (6) representado pela linha preta descontínua no sulco e na face medial e anterior deste osso; 03–anastomose tipo Kaplan (seta dupla preenchida); 08–nervo ulnar; 13–face profunda do músculo palmar curto, parcialmente retraída de sua origem ou inserção proximal; 14–ramo profundo da artéria ulnar; asterisco (\*) – instrumento cirúrgico puxando a artéria ulnar a partir de sua adventícia; M – medial e D – distal.

medial ou ulnar, profundidade máxima de 0,2 mm (►Fig. 3) com conformação geral de polia ou tróclea. Na face lateral do osso pisiforme (radial), o ramo superficial do nervo ulnar causou um sulco contínuo de menor profundidade no sentido anteromedial. Além disso, o ramo superficial do nervo ulnar, após a retração do ligamento transvers do carpo e do músculo palmar curto, emitiu caracteristicamente o ramo motor para o músculo palmar curto e os dois ramos digitais – próprio e comum (►Fig. 2). Entretanto, o ramo motor para o músculo palmar curto originou-se da margem medial do ramo digital próprio do dedo mínimo. O ramo palmar do nervo ulnar não foi preservado neste preparo anatômico. Não houve variações vasculares.

## Discussão

A anastomose de Kaplan constitui uma comunicação incomum entre o ramo digital próprio do dedo mínimo (medial) e o ramo dorsal do nervo ulnar<sup>4-7</sup> e apresenta, devido à sua localização superficial, implicações clínicas e cirúrgicas significativas, inclusive iatrogênicas.<sup>8</sup> No entanto, existem variações desta anastomose, como a conexão atípica do ramo dorsal ao ramo profundo do nervo ulnar conforme descrito por Ghabriel e Makar.<sup>9</sup> Neste estudo, a anastomose ocorreu entre a divisão medial do ramo dorsal do nervo ulnar no ponto médio entre as origens dos ramos superficial e profundo, achado que difere daqueles de Paraskevas et al.<sup>6</sup>

e Torre et al.,<sup>7</sup> uma vez que ambos estudos relataram anastomose do ramo dorsal do nervo ulnar ao nervo ulnar proximal às emissões dos ramos superficial e profundo. Além disso, a divisão medial anastomótica não suprimiu o aspecto cutâneo da margem medial da mão em direção à face dorsal, o que difere de trabalhos anteriores. Hankins e Flemming<sup>4</sup> propuseram uma classificação, em seis tipos, para as variações da anastomose de Kaplan quanto à conexão e/ou comunicação distal do ramo dorsal do nervo ulnar. No entanto, o presente estudo não se enquadra nessa classificação, porque não houve previsão, na referida classificação, de uma comunicação da divisão medial do ramo dorsal no ponto médio entre os ramos volares do nervo ulnar (superficial e profundo) e porque a divisão medial se relaciona exclusivamente à anastomose. Os achados desses autores evidenciaram um sulco curto no osso pisiforme para acomodação do ramo do nervo variante, que também observamos, porém, o sulco era de maior extensão e profundidade (►Fig. 3).

## Financiamento

Não houve apoio financeiro de fontes públicas, comerciais ou sem fins lucrativos.

## Conflito de Interesse

Os autores declaram não haver conflito de interesses.

## Referências

- Loukas M, Abel N, Tubbs RS, Matusz P, Zurada A, Cohen-Gadol AA. Neural interconnections between the nerves of the upper limb and surgical implications. *J Neurosurg* 2011;114(01):225–235
- Depukat P, Mizia E, Zwinczewska H, et al. Topography of ulnar nerve and its variations with special respect to carpal region. *Folia Med Cracov* 2014;54(04):45–58
- Kaplan EB. Variations of the ulnar nerve at the wrist. *Bull Hosp Jt Dis* 1963;24:85–88
- Hankins CL, Flemming S. A variant of Kaplan's accessory branch of the dorsal cutaneous branch of the ulnar nerve: a case report and review of the literature. *J Hand Surg Am* 2005;30(06):1231–1235
- Nation HL, Jeong SY, Jeong SW, Occhialini AP. Anomalous muscles and nerves in the hand of a 94-year-old cadaver-A case report. *Int J Surg Case Rep* 2019;65:119–123
- Paraskevas G, Ch Gekas C, Tzaveas A, Spyridakis I, Stoltidou A, Ph Tsitsopoulos P. Kaplan anastomosis of the ulnar nerve: a case report. *J Med Case Reports* 2008;2(107)
- Torre F, Erthal R, Fernandes RMP, Babinski MA, Cisne de Paula R. A Communicating Branch between the Dorsal and Superficial Ramus of the Ulnar Nerve (Kaplan's Anastomosis): Clinical and Surgery Discussion. *Int J Morphol* 2015;33(03):865–867
- Sulaiman S, Soames R, Lamb C. Ulnar nerve cutaneous distribution in the palm: Application to surgery of the hand. *Clin Anat* 2015;28(08):1022–1028
- Ghabriel MN, Makar PH. Anatomical variations in the ulnar nerve and hypothenar muscles. *Int J Anat Var* 2011;4:131–133