

AUF EINEN BLICK

Bei einer 50-jährigen Patientin mit thyreostatisch eingestelltem Morbus Graves-Basedow entwickelte sich eine derbe, kissenförmige, blass-livide Schwellung am dorsalen Vorfuß rechts bis auf die Zehen übergreifend (► **Abb. 1**). Histologisch entsprach das Bild pandermalen hypozellulärer Muzinablagerungen einem Myxödem (► **Abb. 2**). Das Myxödem, zumeist als Spätfolge assoziiert mit endokriner Orbitopathie, kann außer der klassischen prätibialen Präsentation zahlreiche Lokalisationsvarianten zeigen, darunter Rumpf, Hals, Kopf und Arme. Das histologisch stereotype Bild dieser Muzinose wurde sehr vereinzelt auch isoliert an den Füßen/Zehen beschrieben. Der Zusammenhang des Myxödems mit der Schilddrüsenerkrankung besteht unabhängig von Über- oder Unterfunktion, und auch eine therapeutisch korrekte Einstellung bietet keine verlässliche kurative Perspektive für den Hautbefund.



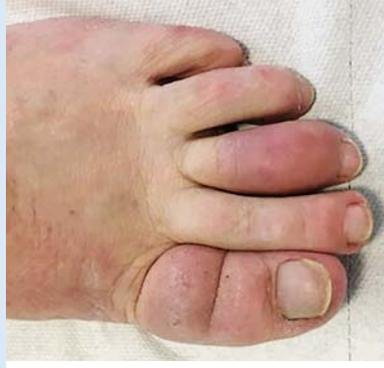

► **Abb. 1** Derbe kissenförmige Auftreibung der Haut betont an Großzehe und 3. Zehe. Blass-livide Verfärbung.

Autoren: Dr. med. Dieter Krahl, Institut für DermatoHistoPathologie, Mönchhofstr. 52, 69120 Heidelberg, dkrahl@dermhst.de
Dr. med. Achim Schneider, Hautarztpraxis, Klosterstr. 34, 40764 Langenfeld

Interessenkonflikt: Die Autorinnen/Autoren geben an, dass kein Interessenkonflikt besteht.



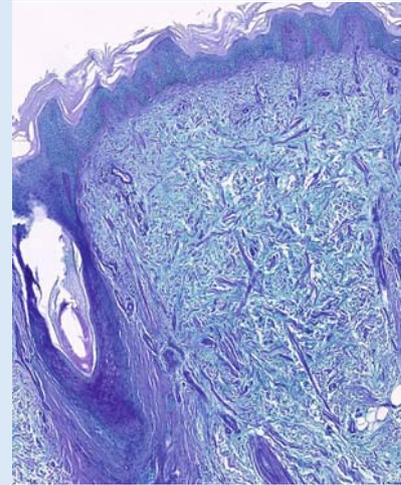

► **Abb. 2** Alcian-PAS-Färbung: Vom Papillarkörper bis in das tiefe Stratum reticulare diffuse Ablagerung von türkisblau tingiertem Muzin interstitiell zwischen den Bindegewebsbündeln ohne Sklerose und Entzündung.

Literatur: Hasani-Ranjbar S, Mohajeri-Tehrani M. Myxedema of the Toe: A Rare Presentation of Graves' Dermopathy. Arch Iranian Med 2008; 11: 326–329