

AUF EINEN BLICK

Die 15-jährige Patientin bemerkte seit 9 Monaten eine zunehmende asymptomatische Verfärbung an der rechten Brust, die mit Wasser und Hautreinigungsmitteln nicht entfernt werden konnte.

Nach Applikation von 70% Isopropylalkohol ließ sich der Fleck mühelos abreiben. Die Terra-firma-artige Dermatose ist eine pigmentierte Hyperkeratose, deren Genese unklar ist. Sie tritt überwiegend bei Kindern auf und ist häufig mit Atopie assoziiert. Typisch ist eine netzförmige graubraune Zeichnung. Prädilektionsstellen sind der Brustbereich, der Nabel und der Hals. Diagnostisch ist, dass sich die Läsion mit Alkohol abwischen lässt, was auch gleichzeitig die Therapie der Wahl darstellt.

Prof. Dr. med. Julia Welzel,
Klinik für Dermatologie und Allergologie,
Universitätsklinikum Augsburg,
Sauerbruchstraße 6, 86179 Augsburg
julia.welzel@uk-augsburg.de

Interessenkonflikt: Die Autorin gibt an, dass kein Interessenkonflikt besteht.

Literatur: Neri I, Savoia F, Tengattini V et al. Terra firma-forme dermatosis is underestimated in children and is associated with atopic dermatitis. *J Eur Acad Dermatol Venereol* 2018; 32: e421 – e422



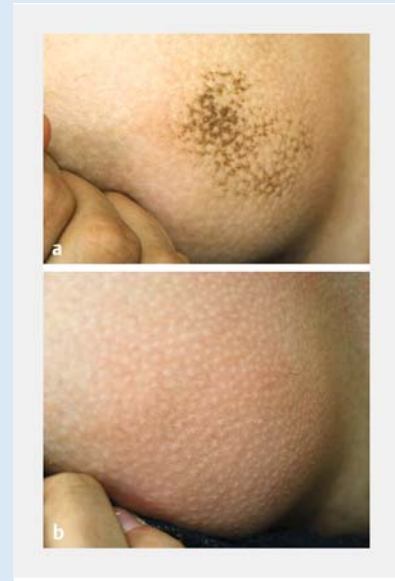

► **Abb. 1** a Netzförmige braune Macula. b Nach Abwischen mit Alkohol.